

Herausgegeben von
H. Sauer

Mammakarzinom

Mit 48 Tabellen
und 88 Abbildungen



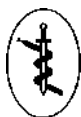

W. Zuckschwerdt Verlag München • Bern • Wien • San Francisco

Inhalt

Vorwort	VII
---------------	-----

Diagnostik

<i>Permanetter W.</i> (München): Morphologische Voraussetzungen und wichtige histomorphologische Kriterien bei der brusterhaltenden Therapie des Mammakarzinoms.	3
<i>Notrath W.B.J., Eiermann W, Wagner H.</i> (München): Immunhistologische Nachweismöglichkeiten und Verteilung der Hormonrezeptoren in Mammakarzinomen.	9
<i>Schenck U., Burger G, Eiermann W., Jütting U., Schenck U.B.</i> (München): Zusammenhänge von Zellbild und Hormonrezeptorstatus beim Mammakarzinom.	15
<i>Schmid L, Schröck R, Weber B., Langhammer H., Oberdorfer M.</i> (München): Tumormarker in der Primärdiagnostik, Verlaufs- und Therapiekontrolle beim Mammakarzinom.	20
<i>Untch M., Eiermann W.</i> (München): Immunzytochemischer Nachweis von Tumorzellen im Knochenmark bei Mammakarzinompatientinnen zum Zeitpunkt der Primärtherapie.	29
<i>Schlimok G, Funke I., Riethmüller G</i> (München, Augsburg): Nachweis von Mikrometastasen im Knochenmark von Mammakarzinompatientinnen mit Hilfe monoklonaler Antikörper..	31

II.

Operative Maßnahmen

<i>Stock W., Legner M.</i> (München): Brusterhaltende Operationsverfahren unter besonderer Berücksichtigung kosmetischer Gesichtspunkte.	37
<i>Richter-Turtur M.</i> (München): Palliative Chirurgie bei Skelettmetastasen in der Wirbelsäule und anderen Lokalisationen.	40

III.

Strahlentherapie

<i>Lindner H., Rohloff R.</i> (Ingolstadt, München): Kosmetische Resultate nach primärer Radiatio des kleinen Mammakarzinoms in Abhängigkeit von der Bestrahlungstechnik.	49
<i>Willich N., Zeschick A, Wendt Th.</i> (München): Ergebnisse der Bestrahlung nach Mastektomie.	56

<i>Willich N., Groh H., Messerer D., Wendt Th.</i> (München): Ergebnisse der Bestrahlung bei Lokalrezidiven des Mammakarzinoms.	64
<i>Wendt Th., Willich N.</i> (München): Strahlentherapie bei Hirnmetastasen des Mammakarzinoms mit unterschiedlicher Dosis.	70

**IV.
Medikamentöse
Behandlungsmaßnahmen**

<i>De Waal J. C., John F., Baltzer J., Lochmüller H., Zander J.</i> (München, Dachau): Erfahrungen in der chemotherapeutischen Behandlung des metastasierten Mammakarzinoms.	79
<i>Possinger K., Wagner H., Wilmanns W.</i> (München): Individuelle Behandlungsführung bei Patientinnen mit metastasiertem Mammakarzinom.	84
<i>Wagner H., Possinger K., Müller A.</i> (München): Ergebnisse der Gestagentherapie bei Patientinnen mit metastasiertem Mammakarzinom.	92
<i>Müller A., Wagner H., Possinger K.</i> (München): 4-Hydroxyandrostendion: Eine neue Behandlungsmöglichkeit hormonabhängiger Mammakarzinome durch spezifische Östrogensynthesehemmung.	98
<i>Jänicke F., Hoess C.</i> (München): Tamoxifen in der Postmenopause.	100

**V.
Nachsorge und besondere
Betreuungsprobleme**

<i>Schröck R., Schmid L</i> (München): Tumornachsorge beim Mammakarzinom.	107
<i>Hölzel D.</i> (München): Metastasierungsmuster beim Mammakarzinom.	113
<i>Schünemann H.</i> (Bad Trissl): Stellenwert der Skelettszintigraphie zur Verlaufsbeobachtung bei nicht metastasiertem Mammakarzinom.	120
<i>Diergarten K., Stieber P., Fateh-Moghadam A., Eiermann W.</i> (München): Sinnvoller Einsatz von Tumormarkern in der Nachsorge der Mammakarzinome.	126
<i>Krainhöfner W.</i> (München): Psychoonkologische Betreuung von Patientinnen mit Mammakarzinom.	132
<i>Hussain M., Seichert N.</i> (München): Langzeitverhalten von Patientinnen mit sekundärem Armödem.	135
<i>Baltzer J.</i> (München): Schwangerschaft nach Mammakarzinombehandlung.	139

**VI.
Mammakarzinom beim Mann**

<i>Sauer H., Eiermann W.</i> (München): Mammakarzinom beim Mann.	147
--	-----